

Análise Clínica No.001050516

Data de Coleta: 10/05/2019 3/3

Nome.....: SINGULAR'S BC MALICE EAOS SHOW BORD
Especie.....: CANINA
Raça.....: BORDER COLLIE
Sexo.....: FEMININO
Idade.....: 2 Ano(s)
Microchip/RG.:
Prop.....: OLIVIER GILLES SOULIER
Fone.....: 98600-5147
Clínica Vet.: PATAS & MANHAS PET STORE I
Medico Vet.: JOÃO GURGEL NETO
CRMV.....: 1437 - CE
Data da conclusão do laudo.:13/05/2019

SEDAÇÃO G/GG

Exame em andamento

Análise Clínica No.001050516

Nome.....: SINGULAR'S BC MALICE EAOS SHOW BORDERS' (BROWNIE)

Especie.....: CANINA

RAÇA.....: BORDER COLLIE

Sexo.....: FÊMEA

Idade.....: 2 Ano(s)

MICROCHIP/RG..:

Data de Coleta: 10/05/2019

Prop.....: OLIVIER GILLES SOULIER

Fone.....: 98600-5147

Clínica Vet...: PATAS & MANHAS PET STORE I

Médico Vet....: JOÃO GURGEL NETO

CRMV.....: 1437 - CE

Data de conclusão do laudo..: 10/05/2019

REGIÃO: ARTICULAÇÕES COXOFEMORAIS

POSICIONAMENTO: Radiografia obtida em projeção ventro-dorsal.

ACHADOS RADIOGRÁFICOS:

Ângulos acetabulares, segundo Norberg, medindo em torno de 95° em coxofemoral direita e 96° em coxofemoral esquerda.

Discreta incongruência entre cabeças femorais e acetábulos, bilateralmente, apresentando interlinhas radiográficas alargadas em sua margem ventral.

Acetábulos, direito e esquerdo, apresentando boa profundidade com bordos craniolaterais ponteagudas e ligeiramente arredondadas.

Cabeças femorais arredondadas sem sinais de alterações morfológicas.

Colos femorais, bilateralmente, apresentando boa angulação em relação ao eixo longo de fêmur.

Articulações fêmoro-tíbio-patelares dentro dos limites da normalidade radiográfica, nesta projeção.

IMPRESSÃO DIAGNÓSTICA:

Aspectos radiográficos sugestivos de articulações próximas do normais (Grau B // H.D. +/-).

OBSERVAÇÕES:

Exame realizado com o paciente sob contenção química.

REGIÃO: ARTICULAÇÕES ÚMERO-RÁDIO-ULNAR DIREITA E ESQUERDA

POSICIONAMENTO: Radiografias obtidas em projeções médio-lateral (decúbito lateral direito e esquerdo) e crânio-caudal.

ACHADOS RADIOGRÁFICOS:

Manutenção da relação articular entre úmero, rádio e ulna direitos e esquerdos apresentando interlinhas radiográficas regulares e radiotransparentes.

Processo ancôneo de ulna direita e esquerda apresentam-se fundidos dentro dos limites da normalidade radiográfica, sem sinais de não-união.

Processos coronóides medial e lateral de rádio direito e esquerdo dentro dos limites da normalidade radiográfica sem sinais de fragmentações.

IMPRESSÃO DIAGNÓSTICA:

Aspectos radiográficos sugestivos de cotovelos livres de displasia.

Análise Clínica No.001050516

Nome.....: SINGULAR'S BC MALICE EAOS SHOW
BORDERS' (BROWNIE)

Especie.....: CANINA

RAÇA.....: BORDER COLLIE

Sexo.....: FÊMEA

Idade.....: 2 Ano(s)

MICROCHIP/RG..:

Data de Coleta: 10/05/2019

Prop.....: OLIVIER GILLES SOULIER

Fone.....: 98600-5147

Clínica Vet...: PATAS & MANHAS PET STORE I

Médico Vet...: JOÃO GURGEL NETO

CRMV.....: 1437 - CE

Data de conclusão do laudo...: 10/05/2019

OBSERVAÇÕES:

Exame realizado com o paciente sob contenção química.



Antônia Iraina Mota Campos
CRMV - 1839

Análise Clínica No.001050516

Nome.....: SINGULAR'S BC MALICE EAOS SHOW
BORDERS' (BROWNIE)

Especie.....: CANINA

RAÇA.....: BORDER COLLIE

Sexo.....: FÊMEA

Idade.....: 2 Ano(s)

MICROCHIP/RG..:

Data de Coleta: 10/05/2019

Prop.....: OLIVIER GILLES SOULIER

Fone.....: 98600-5147

Clínica Vet...: PATAS & MANHAS PET STORE I

Médico Vet....: JOÃO GURGEL NETO

CRMV.....: 1437 - CE

Data de conclusão do laudo...: 10/05/2019



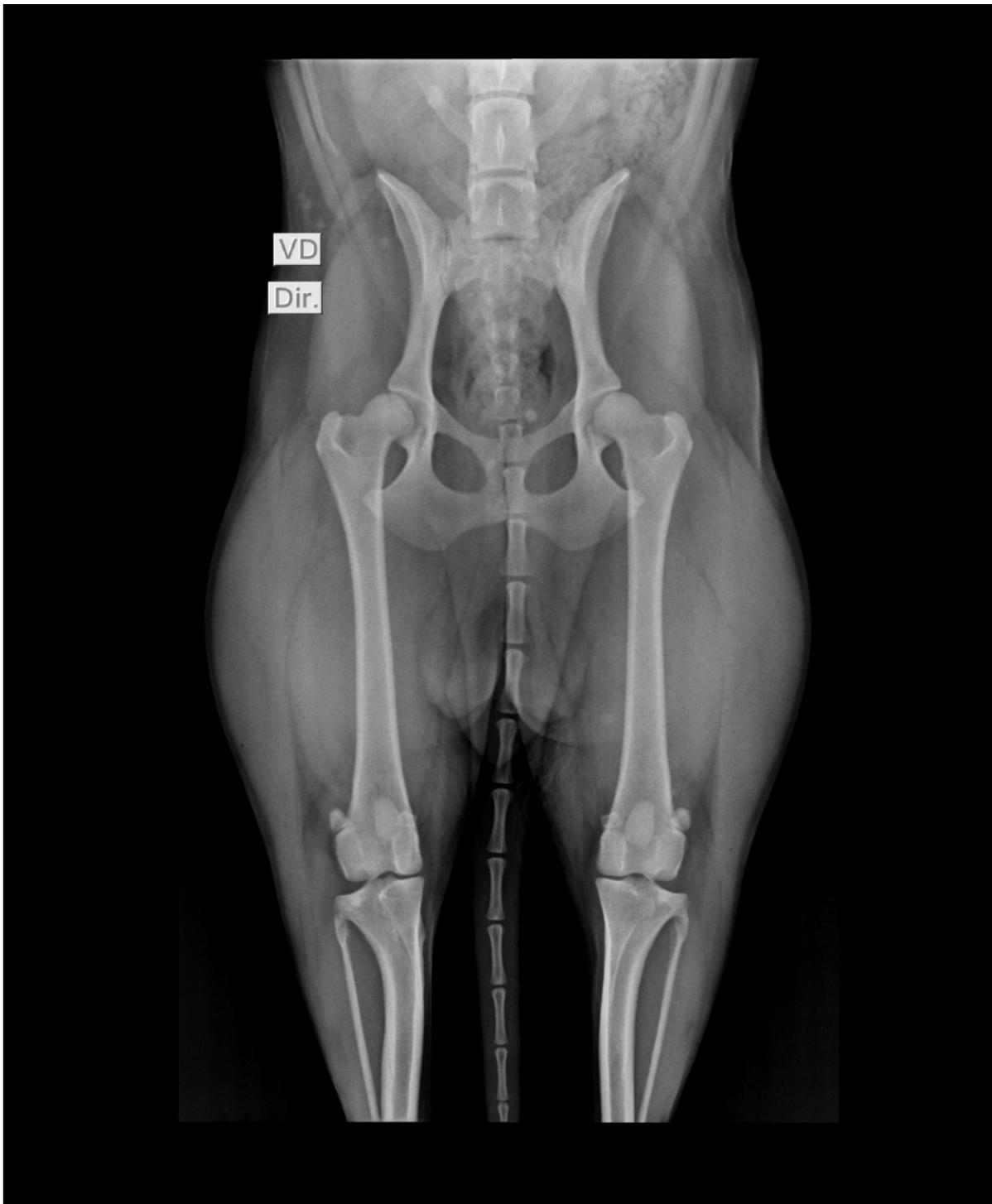

Análise Clínica No.001050516

Nome.....: SINGULAR'S BC MALICE EAOS SHOW
BORDERS' (BROWNIE)

Especie.....: CANINA

RAÇA.....: BORDER COLLIE

Sexo.....: FÊMEA

Idade.....: 2 Ano(s)

MICROCHIP/RG..:

Data de Coleta: 10/05/2019

Prop.....: OLIVIER GILLES SOULIER

Fone.....: 98600-5147

Clínica Vet...: PATAS & MANHAS PET STORE I

Médico Vet....: JOÃO GURGEL NETO

CRMV.....: 1437 - CE

Data de conclusão do laudo...: 10/05/2019



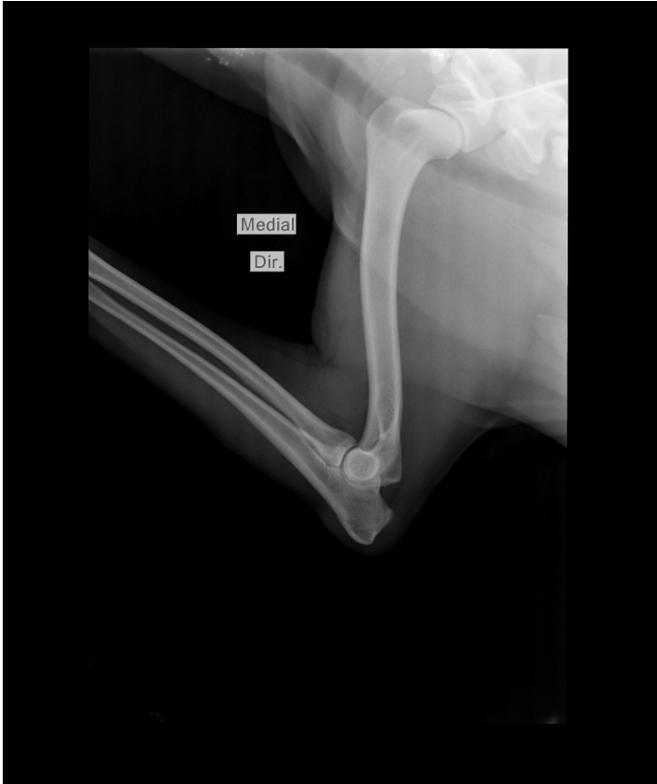

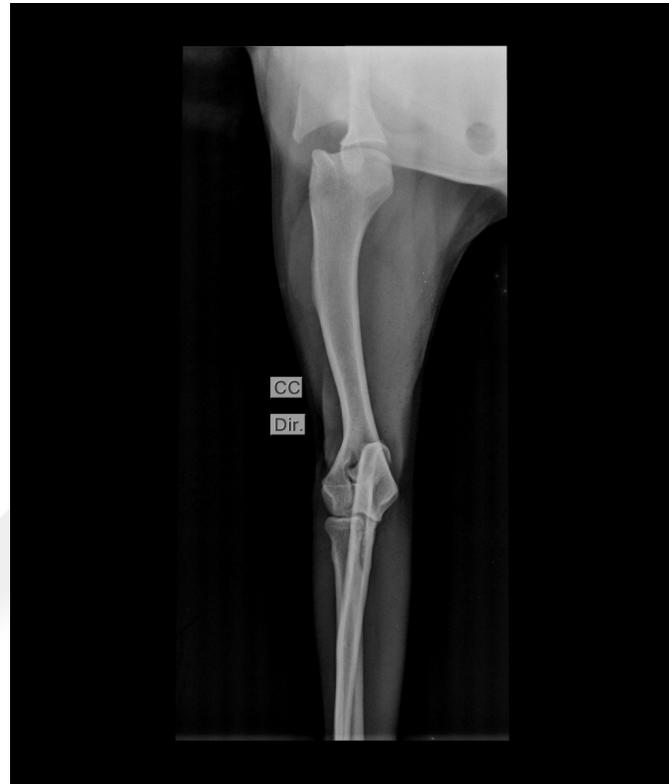

Análise Clínica No.001050516

Nome.....: SINGULAR'S BC MALICE EAOS SHOW
BORDERS' (BROWNIE)

Especie.....: CANINA

RAÇA.....: BORDER COLLIE

Sexo.....: FÊMEA

Idade.....: 2 Ano(s)

MICROCHIP/RG..:

Data de Coleta: 10/05/2019

Prop.....: OLIVIER GILLES SOULIER

Fone.....: 98600-5147

Clínica Vet...: PATAS & MANHAS PET STORE I

Médico Vet...: JOÃO GURGEL NETO

CRMV.....: 1437 - CE

Data de conclusão do laudo...: 10/05/2019



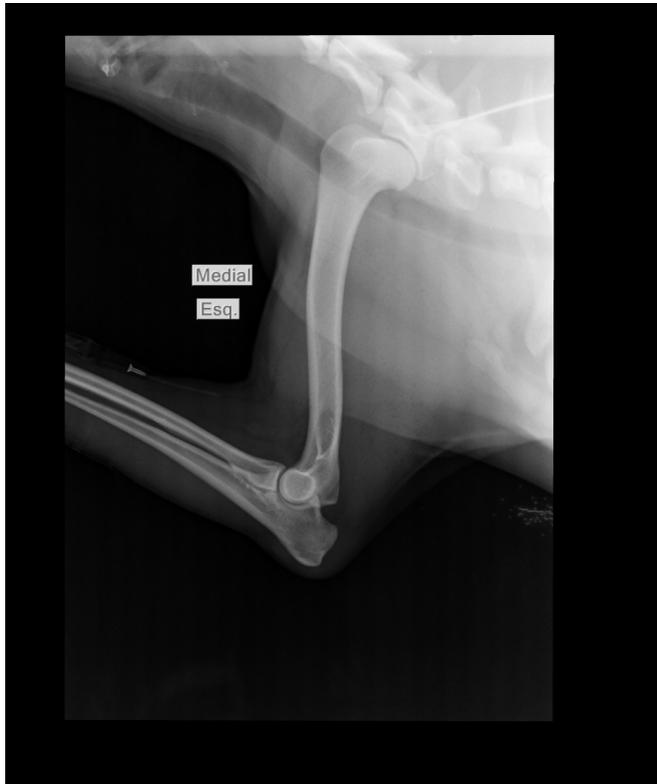

Análise Clínica No.001050516

Nome.....: SINGULAR'S BC MALICE EAOS SHOW
BORDERS' (BROWNIE)

Especie.....: CANINA

RAÇA.....: BORDER COLLIE

Sexo.....: FÊMEA

Idade.....: 2 Ano(s)

MICROCHIP/RG...:

Data de Coleta: 10/05/2019

Prop.....: OLIVIER GILLES SOULIER

Fone.....: 98600-5147

Clínica Vet...: PATAS & MANHAS PET STORE I

Médico Vet....: JOÃO GURGEL NETO

CRMV.....: 1437 - CE

Data de conclusão do laudo...: 10/05/2019



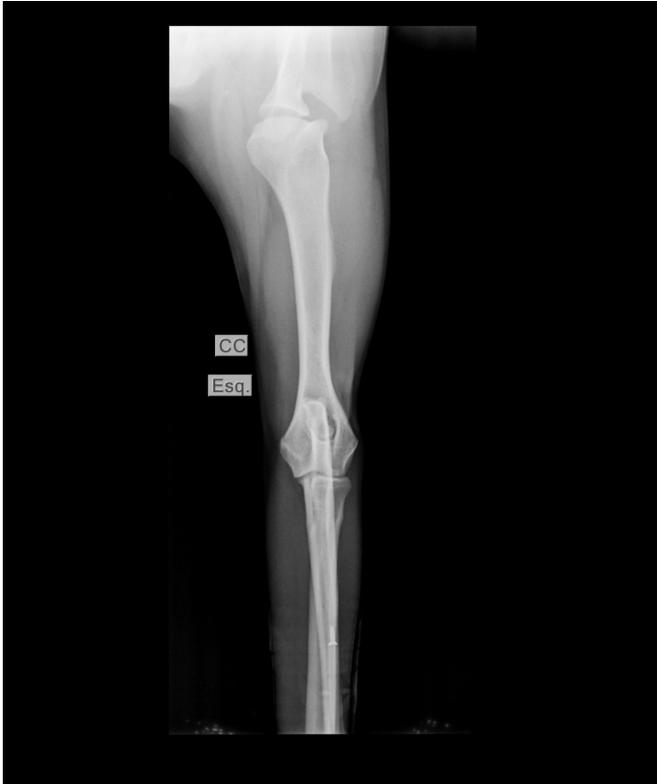

Antônia Iraína Mota Campos
CRMV - 1839