

Análise Clínica No.001078803
Nome.....: BORDER SAMMY ROBINSON CRUSOE
OF SINGULAR
Especie.....: CANINA
CLASSE.....: CHIP:991001001428371

Sexo.....: MACHO
Idade.....: 2 Ano(s)
ANILHA/IDENT.:

Data de Coleta: 19/01/2021
Prop.....: OLIVIER GILLES SOULIER

Fone.....: 98600-5147
Clínica Vet...: VETER - CENTRO DE DIAGNOSTICO
VETERINÁRIO
Médico Vet....: ANTÔNIA IRAÍNA MOTA CAMPOS
CRMV.....: 1839 CE
Data de conclusão do laudo...: 19/01/2021

REGIÃO: ARTICULAÇÕES COXOFEMORAIS

POSICIONAMENTO: Radiografia em projeção ventrodorsal.

ACHADOS RADIOGRÁFICOS:

Ângulos acetabulares, segundo Norberg, medindo em torno de 105° em coxofemoral direita e 105° em coxofemoral esquerda.

Cabeças femorais e acetábulo, direito e esquerdo, congruentes, apresentando espaço articular estreito e regular.

Acetábulo, direito e esquerdo, apresentando boa profundidade com bordos craniolaterais ponteadas e ligeiramente arredondadas.

Cabeças femorais arredondadas sem sinais de alterações morfológicas.

Colos femorais, bilateralmente, apresentando boa angulação em relação ao eixo longo de fêmur.

Patelas direita e esquerda encaixadas em sulcos trocleares de fêmures sem sinais de luxações.

IMPRESSÃO DIAGNÓSTICA:

Aspectos radiográficos sugestivos de articulações sem sinais de displasia coxofemoral (Grau A // H.D.-).

OBSERVAÇÕES:

Exame realizado com o paciente sob contenção química.

REGIÃO: ARTICULAÇÕES ÚMERO-RÁDIO-ULNAR DIREITA E ESQUERDA

POSICIONAMENTO: Radiografias obtidas em projeções mediolateral (decúbito lateral direito e esquerdo) e craniocaudal.

ACHADOS RADIOGRÁFICOS:

Manutenção da relação articular entre úmero, rádio e ulna direitos e esquerdos apresentando interlinhas radiográficas regulares e radiotransparentes.

Processo ancôneo de ulna direita e esquerda apresentam-se fundidos dentro dos limites da normalidade radiográfica, sem sinais de não-união.

Processos coronóides medial e lateral de rádio direito e esquerdo dentro dos limites da normalidade radiográfica sem sinais de fragmentações.

IMPRESSÃO DIAGNÓSTICA:

Aspectos radiográficos sugestivos de cotovelos livres de displasia (ED//0).

OBSERVAÇÕES:



**Análises Clínicas - Ecodopplercardiografia - Eletrocardiografia
Endoscopia - Pressão Arterial - Radiografia - Ultrassonografia**

Análise Clínica No.001078803
Nome.....: BORDER SAMMY ROBINSON CRUSOE
OF SINGULAR
Especie.....: CANINA
CLASSE.....: CHIP:991001001428371

Sexo.....: MACHO
Idade.....: 2 Ano(s)
ANILHA/INDENT.:

Data de Coleta: 19/01/2021
Prop.....: OLIVIER GILLES SOULIER

Fone.....: 98600-5147
Clínica Vet...: VETER - CENTRO DE DIAGNOSTICO
VETERINÁRIO
Médico Vet....: ANTÔNIA IRAÍNA MOTA CAMPOS
CRMV.....: 1839 CE
Data de conclusão do laudo...: 19/01/2021

Exame realizado com o paciente sob contenção química.

Antônia Iraína Mota Campos
CRMV - 1839

Análise Clínica No.001078803
Nome.....: BORDER SAMMY ROBINSON CRUSOE
OF SINGULAR
Especie.....: CANINA
CLASSE.....: CHIP:991001001428371

Sexo.....: MACHO
Idade.....: 2 Ano(s)
ANILHA/IDENT.:

Data de Coleta: 19/01/2021
Prop.....: OLIVIER GILLES SOULIER

Fone.....: 98600-5147
Clínica Vet...: VETER - CENTRO DE DIAGNOSTICO
VETERINÁRIO
Médico Vet....: ANTÔNIA IRAÍNA MOTA CAMPOS
CRMV.....: 1839 CE
Data de conclusão do laudo...: 19/01/2021



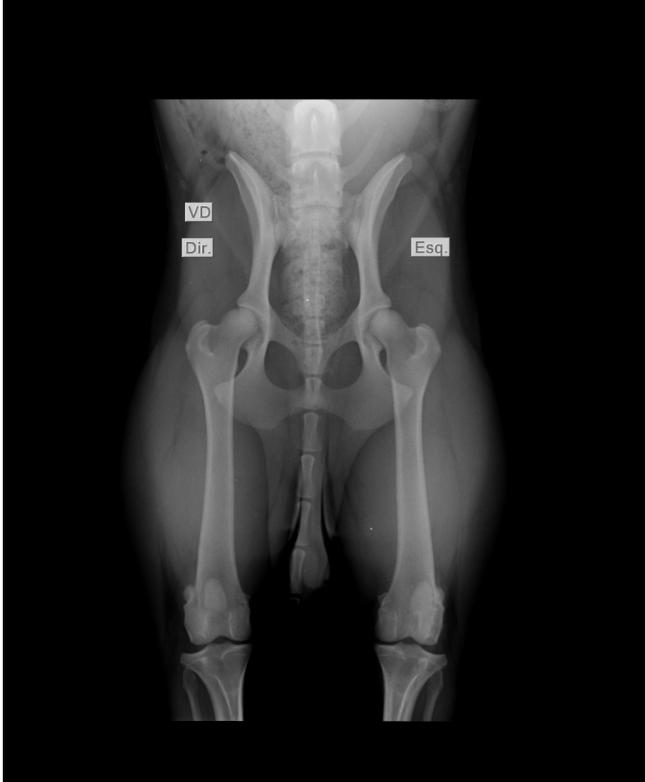

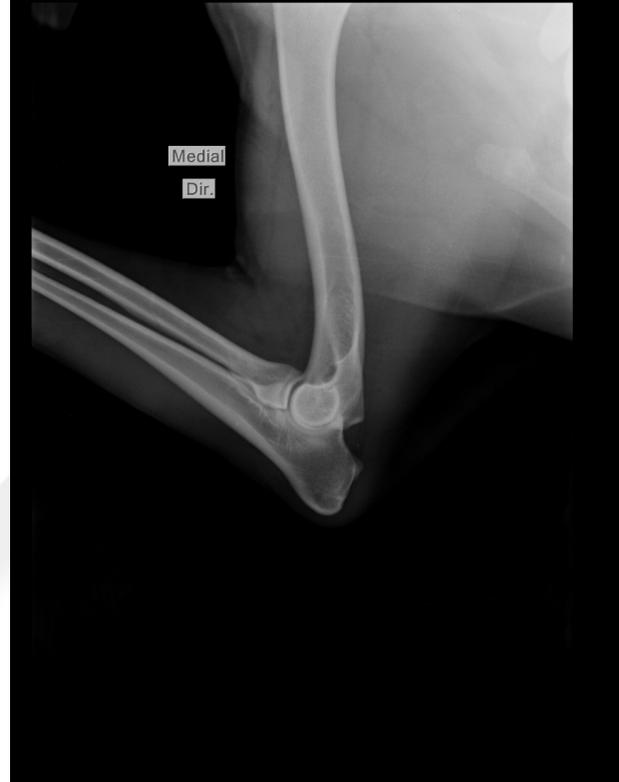

Análise Clínica No.001078803
Nome.....: BORDER SAMMY ROBINSON CRUSOE
OF SINGULAR
Especie.....: CANINA
CLASSE.....: CHIP:991001001428371

Sexo.....: MACHO
Idade.....: 2 Ano(s)
ANILHA/IDENT.:

Data de Coleta: 19/01/2021
Prop.....: OLIVIER GILLES SOULIER

Fone.....: 98600-5147
Clínica Vet...: VETER - CENTRO DE DIAGNOSTICO
VETERINÁRIO
Médico Vet....: ANTÔNIA IRAÍNA MOTA CAMPOS
CRMV.....: 1839 CE
Data de conclusão do laudo..: 19/01/2021



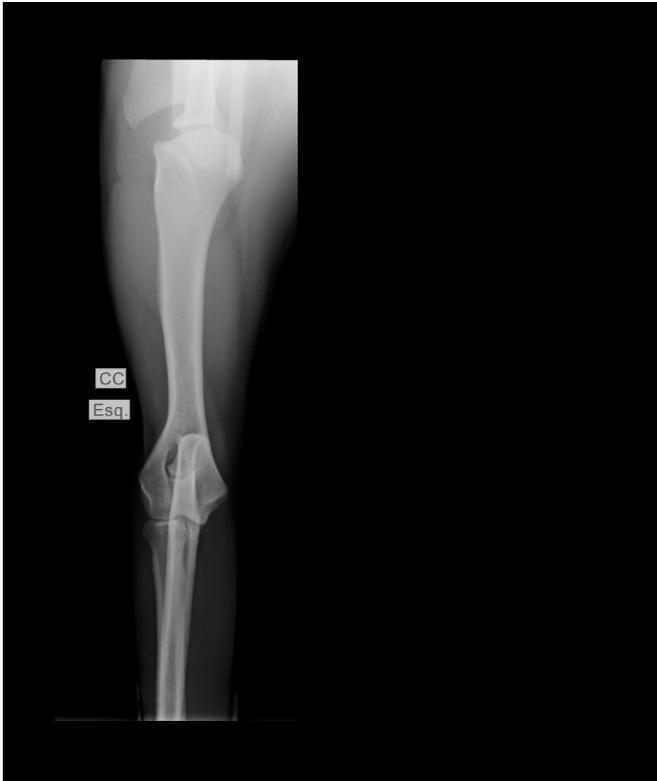

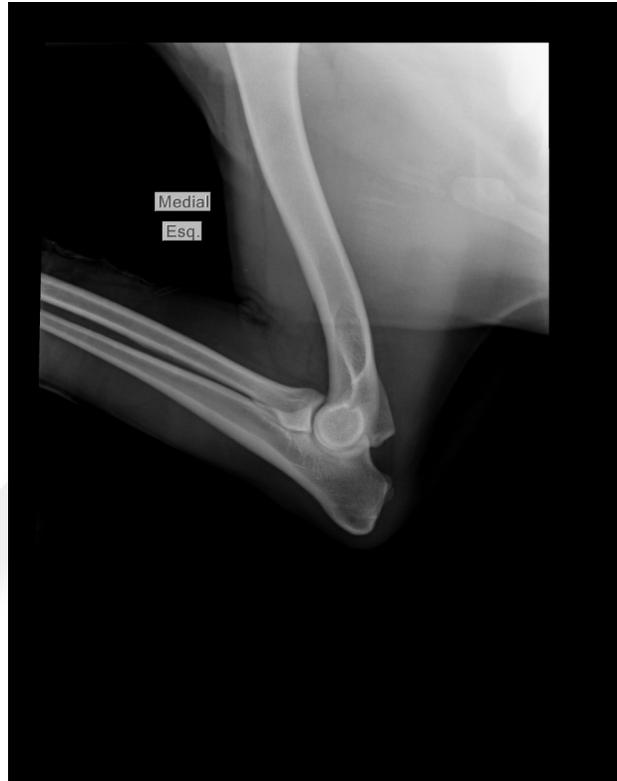

Análise Clínica No.001078803
Nome.....: BORDER SAMMY ROBINSON CRUSOE
OF SINGULAR
Especie.....: CANINA
CLASSE.....: CHIP:991001001428371

Sexo.....: MACHO
Idade.....: 2 Ano(s)
ANILHA/IDENT.:

Data de Coleta: 19/01/2021
Prop.....: OLIVIER GILLES SOULIER

Fone.....: 98600-5147
Clínica Vet...: VETER - CENTRO DE DIAGNOSTICO
VETERINÁRIO
Médico Vet...: ANTÔNIA IRAÍNA MOTA CAMPOS
CRMV.....: 1839 CE
Data de conclusão do laudo...: 19/01/2021



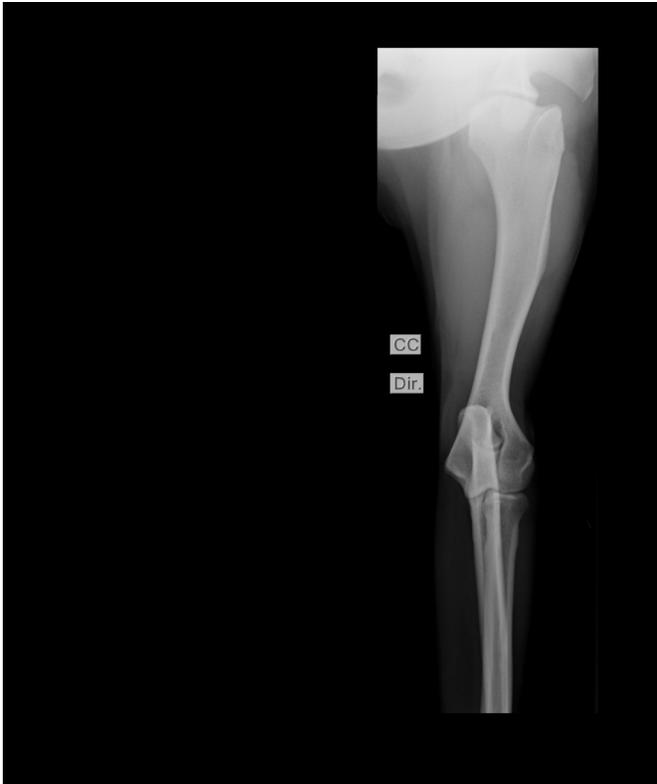

Antônia Iraína Mota Campos
CRMV - 1839